**L'IMMAGINE SULLA SINDONE SI COMPORTA  
COME UN NEGATIVO FOTOGRAFICO**

8

**IMMAGINE FRONTALE**



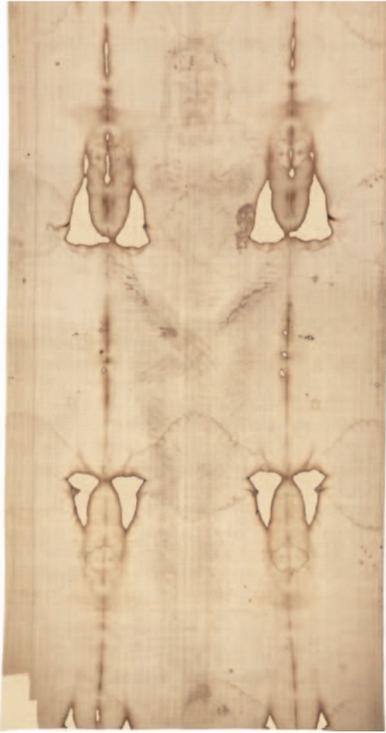

SINISTRA

DESTRA

Positivo fotografico



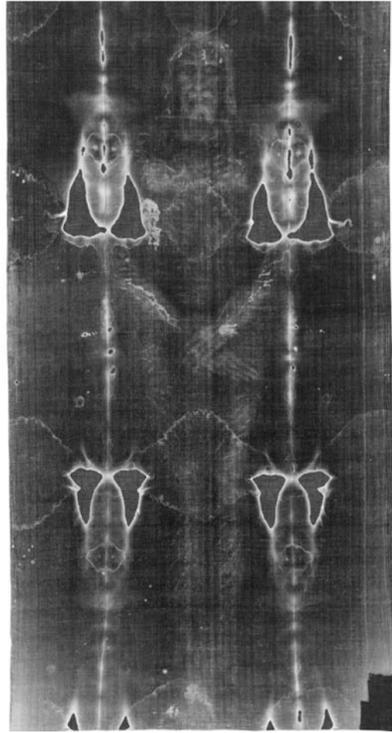

SINISTRA

Negativo fotografico

**IMMAGINE DORSALE**



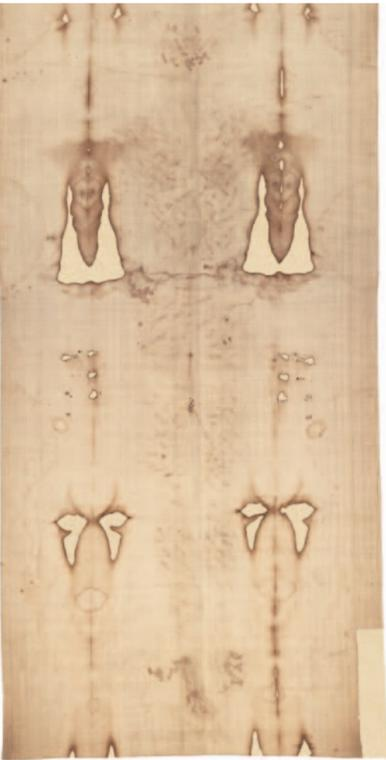

DESTRA

SINISTRA

Positivo fotografico



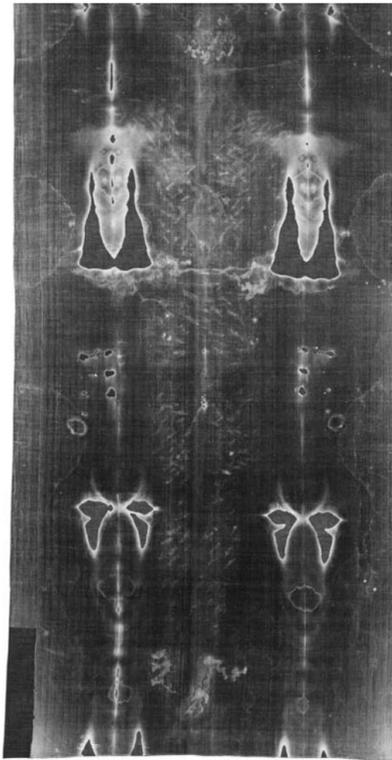

DESTRA

Negativo fotografico





## L'IMMAGINE

9

### IL VOLTO

Lesioni da spine sulla fronte

Lesioni delle arcate sopraccigliari

Rottura del setto nasale

Segni di percosse



### LA NUCA

Lesioni da spine





## L'IMMAGINE

10

### IL TRONCO

Lesioni da flagello

Ferita al costato

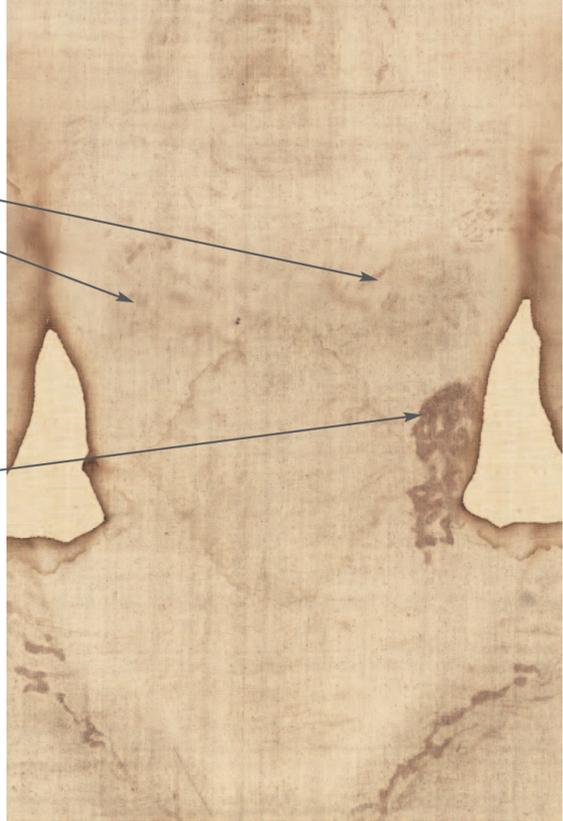

### IL DORSO

Escoriazioni da trasporto della croce

Lesioni da flagello

Colatura ematica proveniente dalla ferita al costato





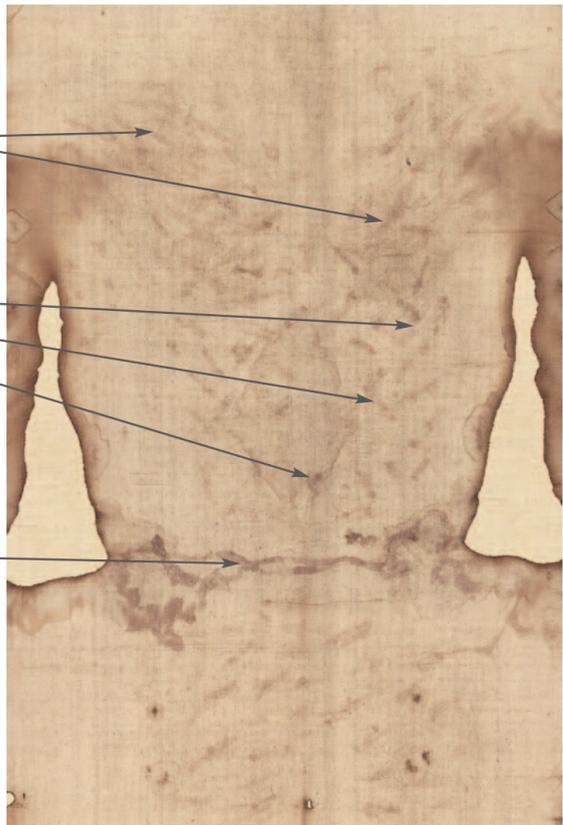

## L'IMMAGINE

11

### GLI ARTI SUPERIORI

Colature di sangue sugli avambracci

Ferita da chiodo al polso



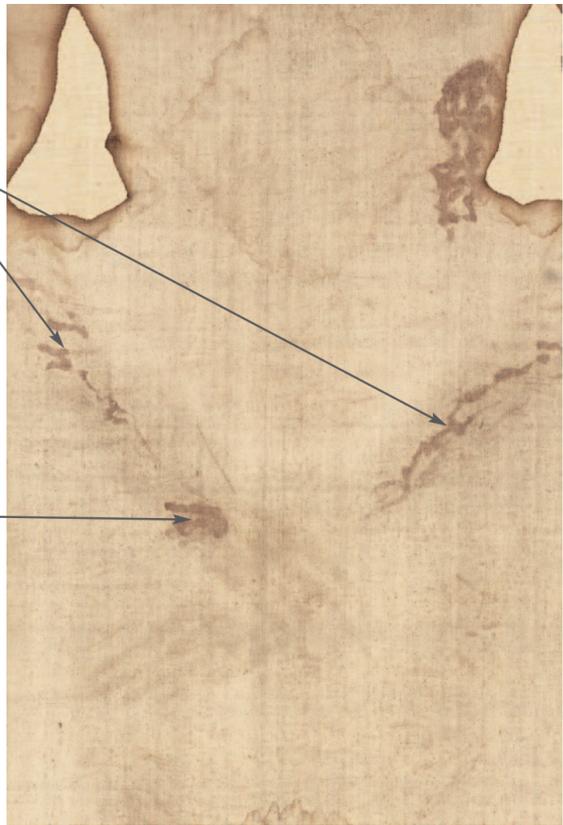

### LE MANI

Doppia colatura di sangue causata dalle diverse posizioni assunte sulla croce





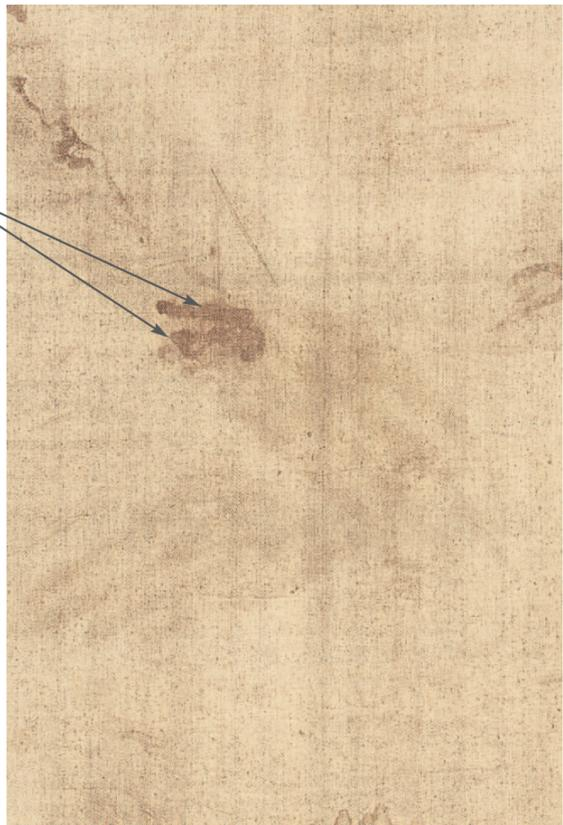

## L'IMMAGINE

12

### GLI ARTI INFERIORI IMMAGINE FRONTALE

Lesioni da flagello

Abrasioni alle ginocchia



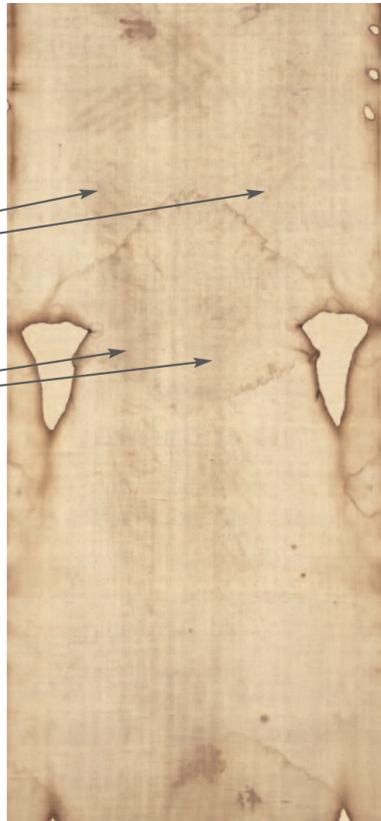

### GLI ARTI INFERIORI IMMAGINE DORSALE

Lesioni da flagello

Pianta del piede destro  
e ferita da chiodo

